

KLEINTIERPRAXIS WERTZ



Gohrstraße 45
47475 Kamp-Lintfort
Tel.: (0 28 42) 5 66 36

info@kleintierpraxiswertz.de
www.kleintierpraxiswertz.de

Drs. med. vet. D.A.M. Wertz
Drs. med. vet. M. Kuckelkorn
Frau. med. vet. D. Uhrmann
Drs. med. vet. J. Gatignon
Drs. med. vet. E. van der Veen
Drs. med. vet. S. Hannen

Eigentümer:

Frau Stefanie Bersch
Hochstrasse 33
4711 Astenet / Lontzen

Kleintiersprechstunde:

Mo. 9.00 - 12.30 Uhr
Di. - Fr. 9.30 - 12.30 Uhr
Mo. - Fr. 16.30 - 19.00 Uhr
Sa. 9.00 - 12.00 Uhr
(außer Mi. - abends)

Name: Ijuri von Warringhof
Tierart: Hond
Rasse: Dobermann
Geschlecht: männlich
Wurfstag: 06-06-2009
Chipnummer : 276098102003787

Datum: 02-02-2016

HOLTER - UNTERSUCHUNG

Am 15-12-2015 wurde mittels eines 24 h EKG beim oben genannten Patienten folgendes festgestellt:

VES (Ventriculaire Extra Systolen) in 24 h EKG

- | | | |
|-------------------------------------|-----------|----------|
| ☒ | 0 - 50 | (Grad 0) |
| ☐ | 51 - 150 | (Grad 1) |
| ☐ | 151 - 500 | (Grad 2) |
| ☐ | > 501 | (Grad 3) |

Frau med. vet. D. Uhrmann

Kleintierpraxis Wertz
Tierklinik Landgraaf (NL)



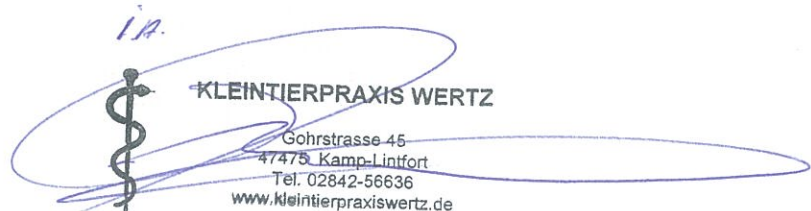

DIERENKLINIEK LANDGRAAF



Sunplein 6
6373 LG Landgraaf
Tel: 045-2057640
Fax: 045-2057639

Drs. med. vet. D.A.M. Wertz
Drs. med. vet. M. Kuckelkorn
Drs. med. vet. D. Uhrmann
Drs. med. vet. J. Gatignon
Drs. med. vet. E. van der Veen
Drs. med. vet S. Hannen

info@dierenklinieklandgraaf.nl
www.dierenklinieklandgraaf.nl

Eigenaar:

Frau Stefanie Bersch
Hochstrasse 33
4711 Astenet / Lontzen

Naam: Ijuri von Warringhof
Diersoort: Hond
Ras: Dobermann
Geb. datum: 06-06-2009
Geslacht: männlich
Chipnummer: 276098102003787

Datum: 02-02-2016

HARTECHO-ONDERZOEK

Op 15-12-2015 is bij bovenstaande patient een hartechografisch onderzoek uitgevoerd, waarbij de volgende bevindingen zijn vastgesteld:



Geen of minimale cardiovasculaire veranderingen

Non or minimal cardiovascular changes

Keine oder minimale kardiovasculäre Veränderungen



Lichte cardiovasculaire veranderingen

Mild cardiovascular changes

Leichtgradige kardiovasculäre Veränderungen



Matige cardiovasculaire veranderingen

Moderate cardiovascular changes

Mittelgradige kardiovasculäre Veränderungen



Ernstige cardiovasculaire veranderingen

Severe cardiovascular changes

Schwere kardiovasculäre Veränderungen

(Drs. Kuckelkorn

Dierenkliniek Landgraaf
Kleintierpraxis Wertz (DE)



DIERENKLINIEK LANDGRAAF

Sunplein 6
6373 LG Landgraaf
Tel. 045-2057640
www.dierenklinieklandgraaf.nl

15-12-2015, Drs. Kuckelkorn, Hartecho / 24uurs ECG

Bersch, Stefanie, Astenet / Lontzen

Ijuri von Warringhof, Hond, Dobermann, 06-06-2009, 6 Jahre

Karteikarte

Hartecho DCM screening: alles in orde.

EKG Holter aangelegd.

Hartrime: 120 bpm. AH 25/min. Geen hartuis te horen, regelmatig ritme.

Ultraschall Herz:

LVDs: 28,4	(soll unter 39 mm unter 37kg) (soll unter 42 mm über,gleich 37 kg)	3 Punkter
LVDd: 41,3	(soll unter 45 mm unter 37 kg) (soll unter 49 mm über,gleich 37 kg)	1 Punkt

EPSS: 4,5	(soll unter 8 mm)	1 Punkt
FS: 31%	soll über 25%	1 Punkt

LA: Ao : 1,03	(soll unter 2,0 sein)	3 Punkte
---------------	-----------------------	----------

IVSd	10,6	
LVDd	41,3	
LVWd	9,5	
IVSs	15,6	
LVDs	28,4	
LVWs	14,5	
Aorta	28,6	
Li atrium	29,5	
L	ECG 24 uurs igv afwijkingen incl. hartecho.	0,90
L	Echo hartdiagnostiek	1,00

Impfstatus

Nächste Impfungen

06-06-2016 Senioren controle